

UNIVERSITE RENE DESCARTES

PARIS V

U.F.R. COCHIN-PORT ROYAL



MEMOIRE DE FIN D'ETUDE
EN VUE DE L'OBTENTION DU DIPLOME INTER-UNIVERSITAIRE
DE SPECIALITE EN RHUMATOLOGIE

Thème : Algoneurodystrophie après prothèse totale du genou pour gonarthrose

Présenté : par Mr Sidi Mohamed BGHDADI

Année Universitaire 1992 - 1993



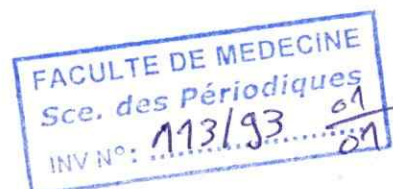

PLAN

1- INTRODUCTION	P 1
2- BUT DU TRAVAIL	P 2
3- MATERIEL ET METHODES	P 3
4- RESULTATS	P 9
5- REVUE DE LA LITTERATURE	P 22
6- COMMENTAIRES	P 41
7- CONCLUSIONS	P 43

CONCLUSIONS

Une algoneurodystrophie est retrouvée dans 13 cas dans une étude prospective de 52 PTG pour gonarthrose opérées entre octobre 92 et mai 93.

Le diagnostic est fait sur un faisceau d'argument clinique, scintigraphique et évolutif.

Le critère principal est l'évolution favorable grâce au traitement médical spécifique et une modification de la rééducation.

Cette complication fréquente est méconnue en milieu orthopédique et entraîne parfois des gestes agressifs (mobilisation sous anesthésie générale) aux conséquences désastreuses.

L'algoneurodystrophie doit donc être évoquée systématiquement dans les raideurs douloureuses du genou dans les semaines qui suivent une arthroplastie.